

V Congreso Nacional de Imagenología
La Habana 2019

ÁNTRAX RENAL

Presentación de caso

Dr. Joannys Balmaseda González
Especialista de I Grado en Imagenología.

Año 61 de la Revolución

ÁNTRAX RENAL

Paciente femenina de 21 años de edad con antecedentes de infección urinaria recurrente, que es traída al C/G por presentar fiebre de 39°C constatada termométricamente, además de dolor abdominal difuso a predominio de fosa lumbar derecha, decaimiento marcado y pérdida de peso de aproximadamente 8K g.

Tras la realización de la ecografía abdominorrenal se pudo observar:

Ultrasonido



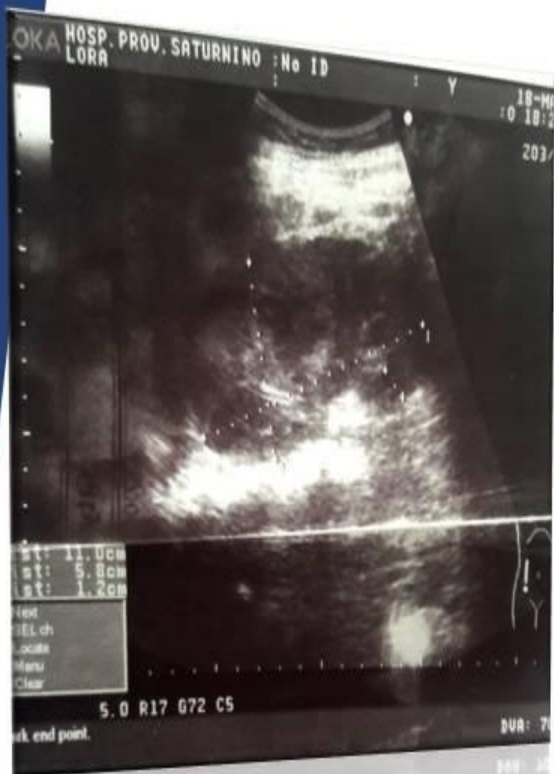

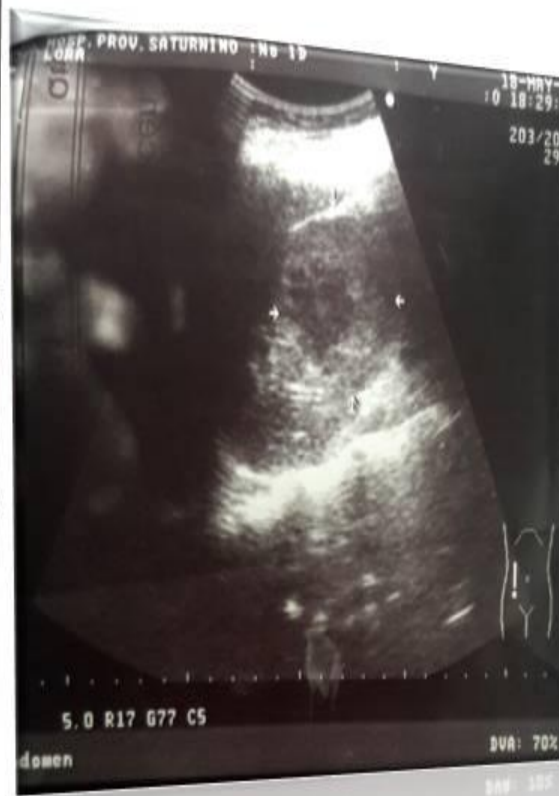

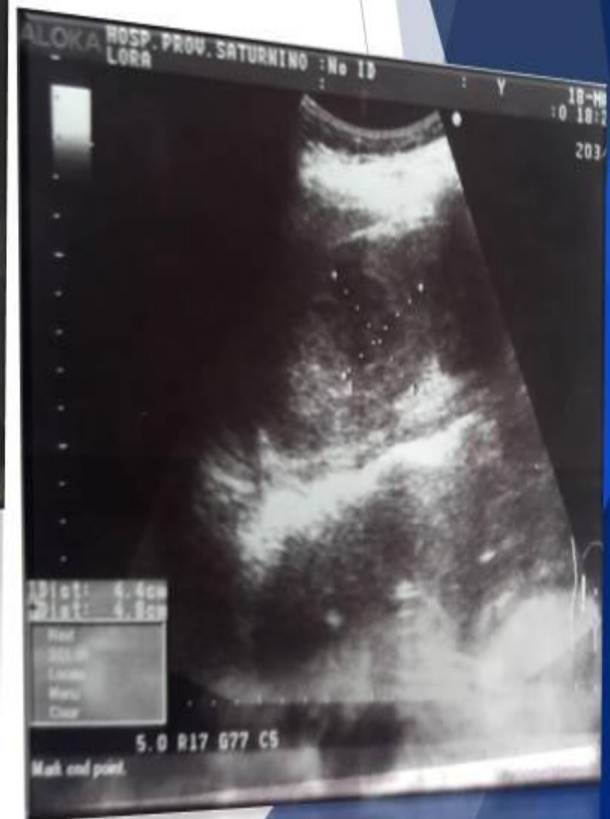

Tomografía Axial Computarizada EV



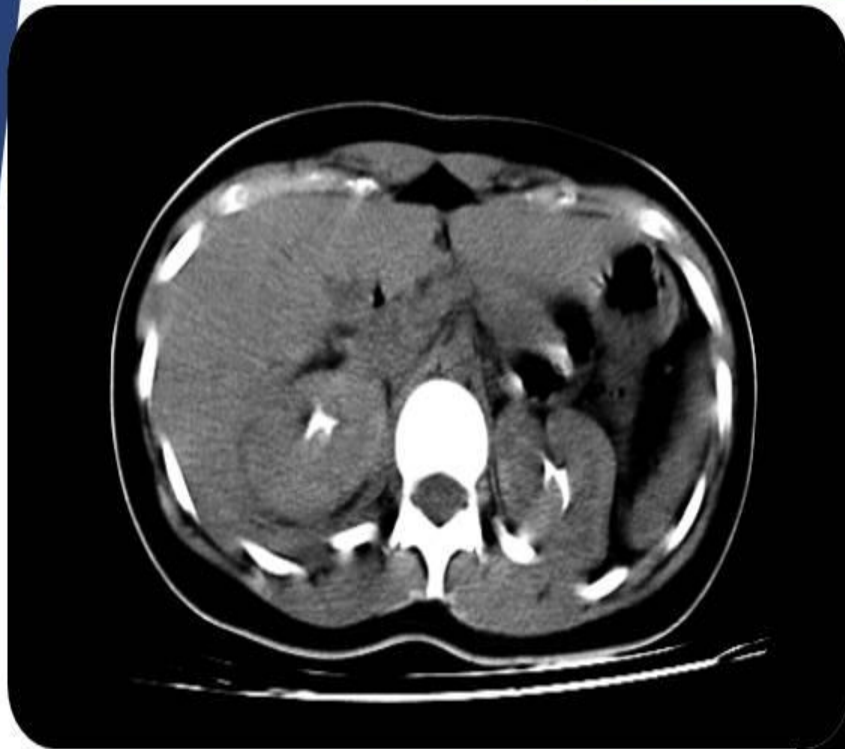

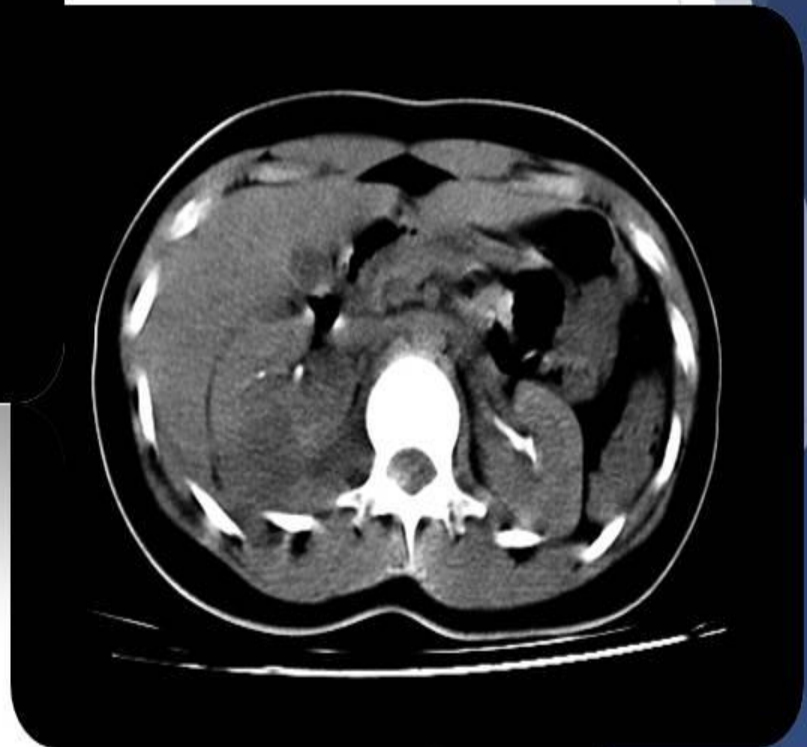

ÁNTRAX RENAL



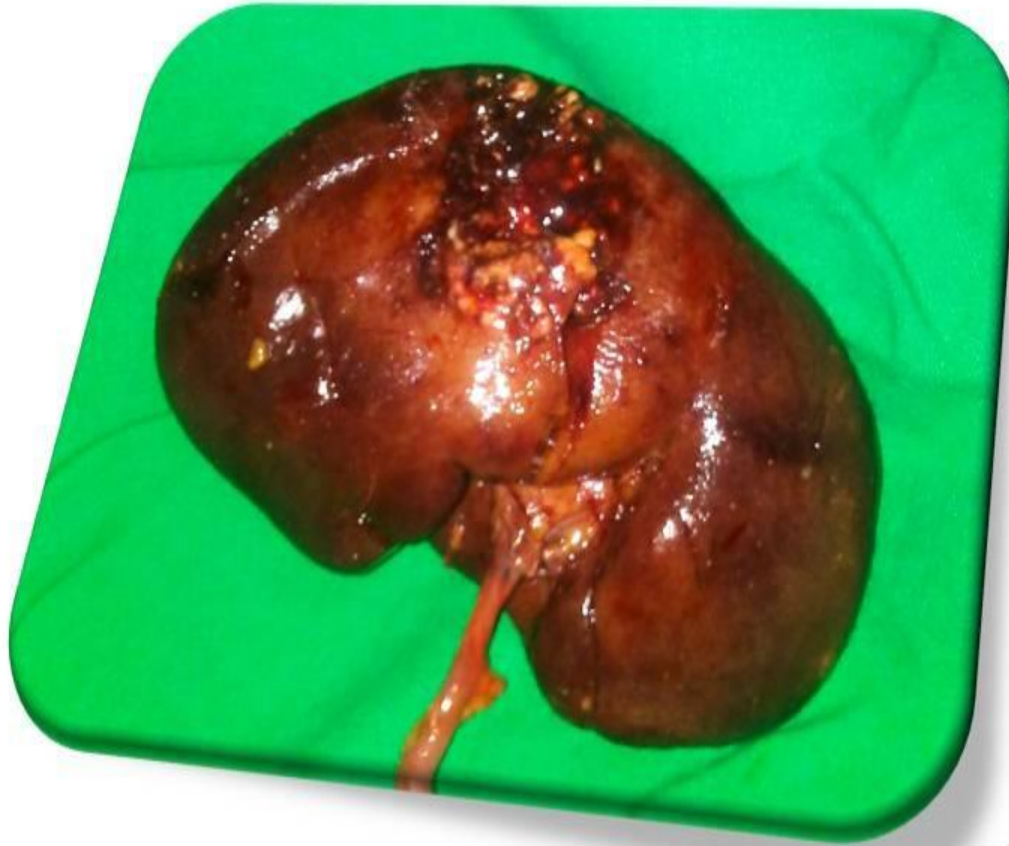

GRACIAS